

Displasia Tanatóforica Tanatoforic Dysplasia

David Giovanni Morales Iriarte *



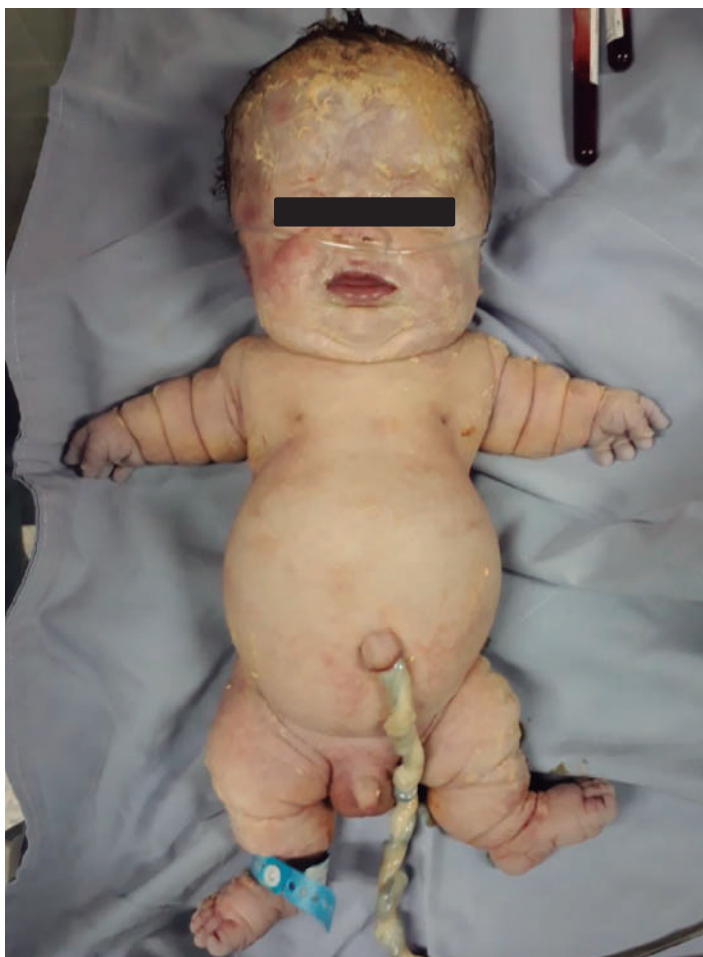

La displasia tanatóforica es una acondrodismia, pertenece a la categoría de defectos de huesos tubulares, generalmente de curso letal, se presenta con tronco de tamaño normal y platispondilia.⁽¹⁾ Su incidencia es 1/50 000 nacidos vivos.

Los rasgos morfológicos característicos de esta patología se aprecian en la época prenatal. Al final del primer trimestre, se aprecia el acortamiento de los huesos

largos por ecografía. En el segundo trimestre se observa una deficiencia en el crecimiento. Acompañado de macrocefalia, ventriculomegalia y un cráneo bien mineralizado.⁽¹⁾

Los recién nacidos son macrocefálicos y tienen una fontanela anterior grande, frente prominente, hipoplasia de la región mediofacial grave y proptosis. Las extremidades son micromélicas, y las manos presentan braquidactilia con configuración de tridente. El tórax es angosto y tiene forma de campana.⁽²⁾

*Médico residente de 3er año de Pediatría, Unah-VH
Dirigir correspondencia a: dgjo.morales@gmail.com
Recibido: 20 de Febrero 2019 Aprobado: 18 de Agosto 2019

REFERENCIAS BIBLIOGRÁFICAS

1. Álvaro Lezid Padilla Rodríguez,* Marco A Durán Padilla,** Belinda R Davies**-
Displasia tanatofórica: revisión de los criterios de diagnóstico en 5 casos de autopsia revista mexicana de pediatría Vol. 72, Núm. 3 • May.-Jun. 2005 pp 126-132.
2. Alejandro Giraldo-Cuartas, M.D Displasia tanatofórica. Reporte de un caso y revisión Rev Colomb Obstet Ginecol vol.59 no.4 Bogotá Oct./Dec. 2008.