

Patrocinado por:



Autores:

Ricardo Carceller, O.C. 17.303
Inmaculada Borraz, oftalmólogo
Juan Carlos Giménez, oftalmólogo

Descripción

PERLAS DE ELSCHNIG

Paciente de 76 años que, tras la implantación de lente intraocular difractiva, padece la aparición de las perlas de Elschnig en la superficie de contacto con la lente. Como se aprecia en la imagen, este crecimiento se frena al llegar al margen de la capsulorexis.

Este hecho es asintomático, por quedar fuera del eje visual, y no tiene tratamiento.



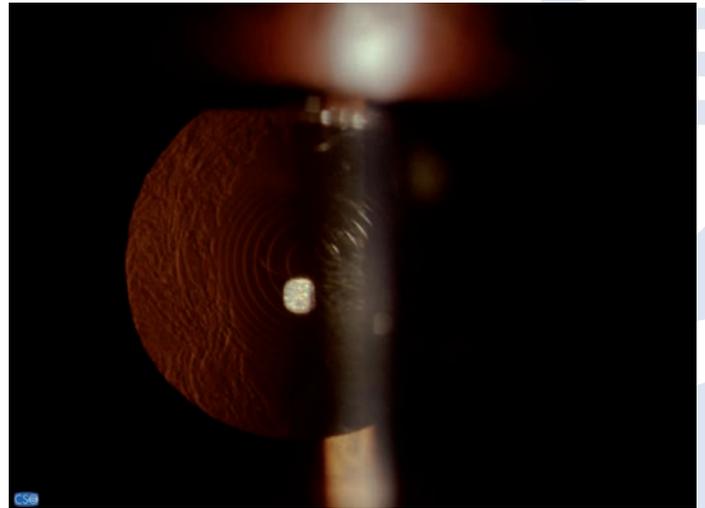

Autores:

Jordi Castellví Manent, O.C. 4.241
Alberto Aranda Yus, oftalmólogo

Descripción

CONJUNTIVITIS LEÑOSA

Mujer de 14 años remitida a nuestro servicio procedente de otro centro por conjuntivitis de evolución tórpida, que no mejora con tratamiento tópico. La conjuntivitis apareció hace un año, constatándose unas membranas en PSOI que no mejoraban con tratamiento corticoideo tópico y lágrimas artificiales (Figura 1).

Se decide extirpación en quirófano de ésta y estudio anatomopatológico. El resultado anatomopatológico fue de reacción inflamatoria aguda y crónica con depósito de material fibrohalino, sugestivo de conjuntivitis leñosa. Tras este diagnóstico anatomopatológico se decidió pedir analítica convencional junto con actividad del plasminógeno, que resultó del 36% (normal 75-150%). Se inició tratamiento con lágrimas artificiales y colirio de suero "autólogo" procedente de la madre, observando al mes de tratamiento una mejoría considerable de la membrana (Figura 2).

La patogenia de la enfermedad se desconoce, aunque recientemente se ha relacionado con una deficiencia en el plasminógeno de tipo I, lo que determina una disminución de la fibrinólisis.

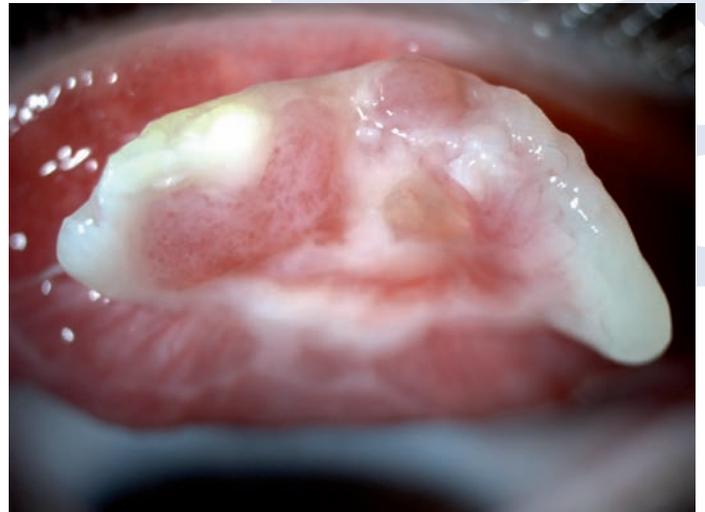

Figura 1.

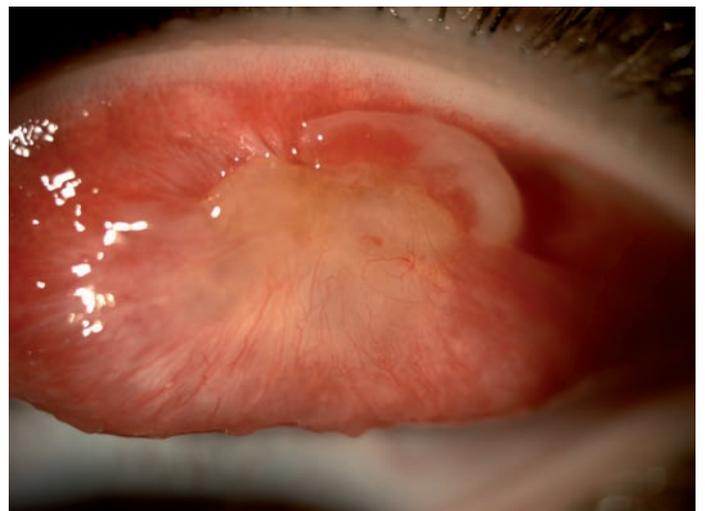

Figura 2.

FE DE ERRATAS

Los autores de la fotografía titulada **Melanosis conjuntival**, publicada en el número de noviembre de Gaceta Óptica, son Carlos A. Adán Hernández y Rosa Pellón, oftalmólogo, y no sólo el primero de ellos, como apareció publicado.