

Glosario semiológico en Dermatología (XVI)

Ester Avayú¹, Francisco Urbina²

¹Dermatóloga CRS Cordillera Oriente Peñalolén, Clínica Indisa, Docente Universidad de Chile, Sede Oriente. ²Dermatólogo en práctica privada, Santiago.

El glosario semiológico en Dermatología es la recopilación parcelada de una gran cantidad de lesiones, signos, epónimos, analogías y comparaciones con las que se describen los diversos procesos de nuestra especialidad.



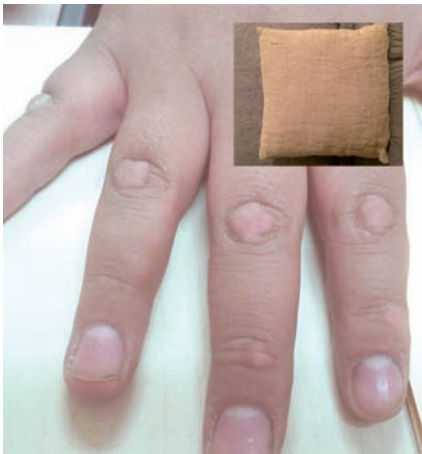

Almohadillas de los dedos: engrosamientos fibrosos circunscritos del color de la piel y de origen desconocido, que se presentan en el dorso de las articulaciones interfalángicas mediales del segundo al quinto dedo de ambas manos. Pueden ser familiares o asociarse con sordera y leuconiquia en el síndrome de Bart-Pumphrey (Gentileza Dra. Dafne Serman).



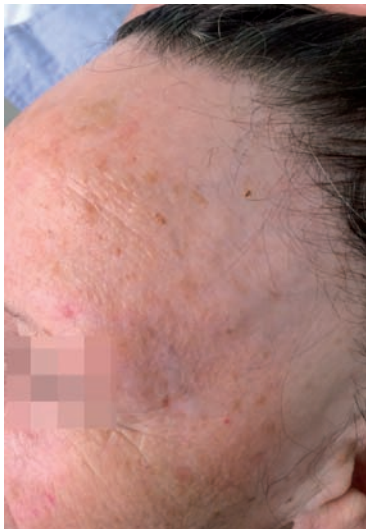

Alopecia fibrosante frontotemporal: retroceso de la línea de implantación frontotemporal que aparece predominantemente en mujeres posmenopáusicas y de origen desconocido.



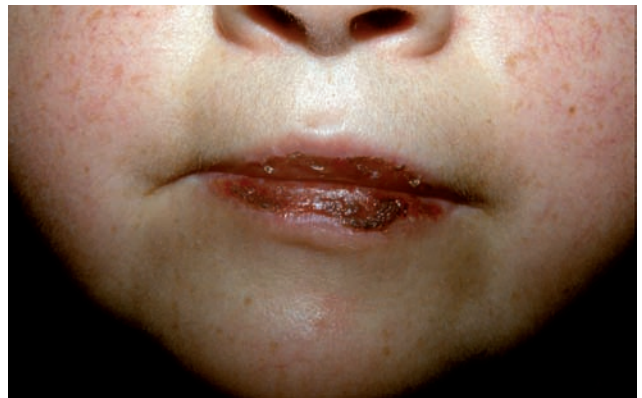

Encostradura facticia de los labios: formación repetitiva de costras en los labios que se presenta en pacientes compulsivos o depresivos que se lamen o muerden los labios.



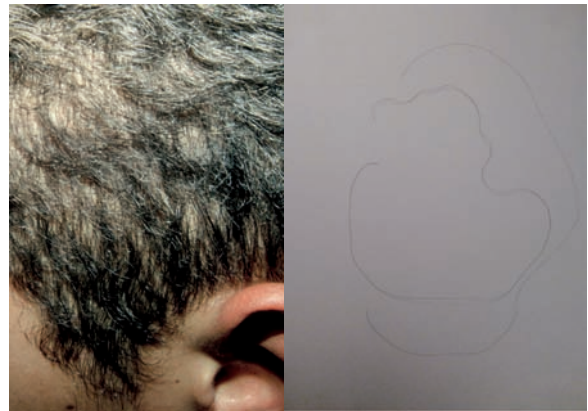

Ensartijamiento adquirido de cabello: cabellos crespos adquiridos, generalmente en adolescentes varones, con pelos gruesos, rizados y oscuros, con aspecto de vello pubiano, lo que dificulta su peinado. Los pelos afectados, alternan con los cabellos normales y muestran rotaciones sobre su eje de hasta 180°, aplanamientos localizados o depresiones en forma de canal.

Esférulas: nódulos subcutáneos que representan una calcificación de lóbulos herniados de grasa; se producen en la enfermedad de Ehler-Danlos.